



Dossier 1

L. METGE

Femme de 45 ans

Tumeur du rein









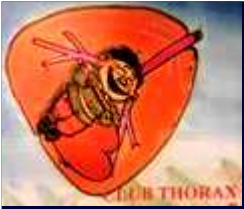

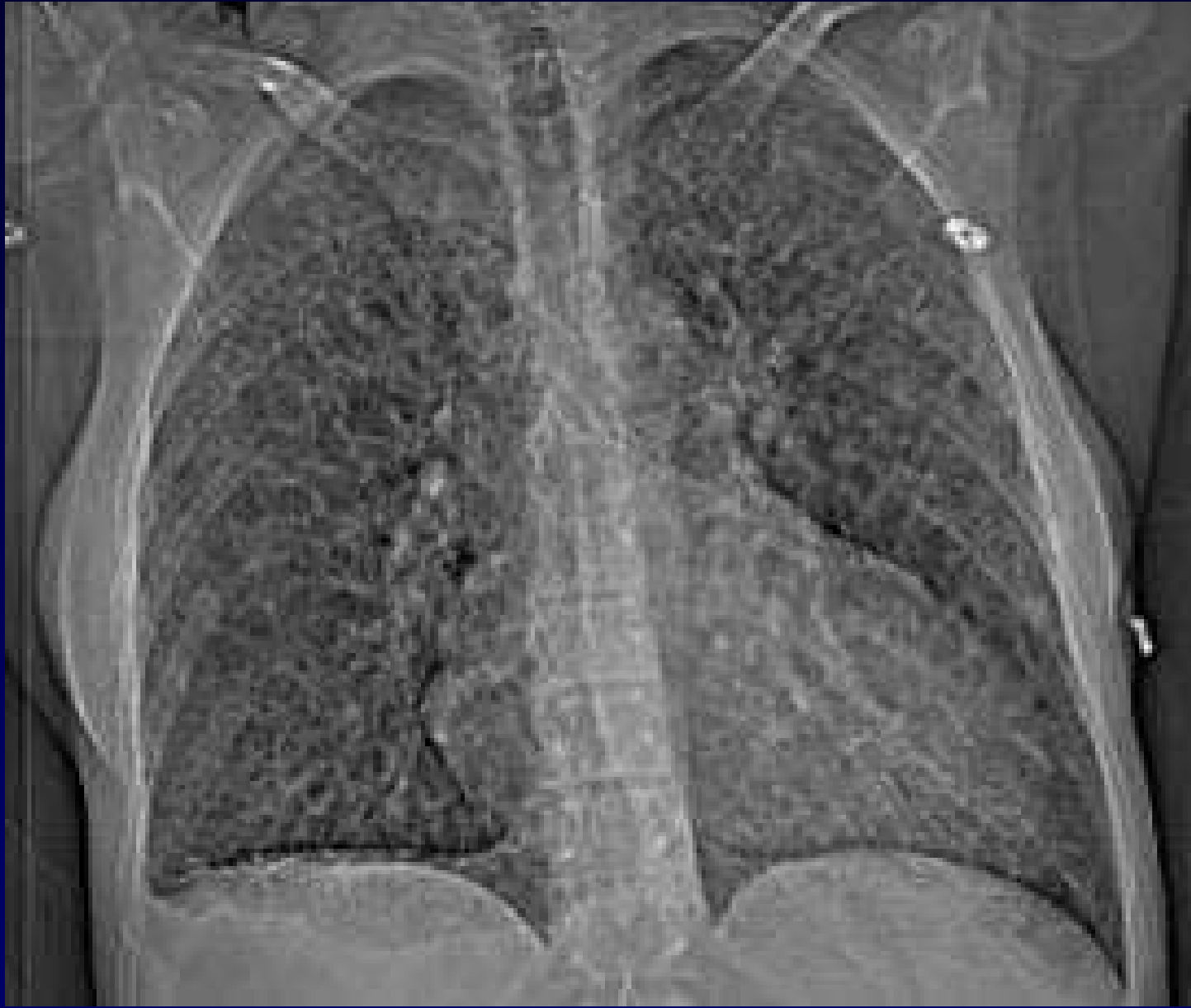

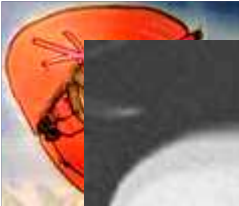

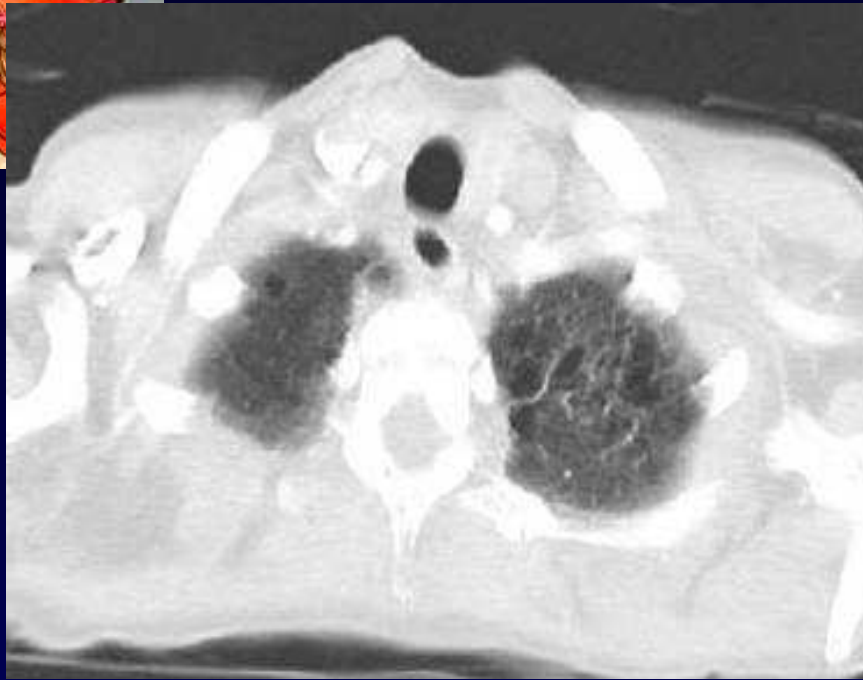

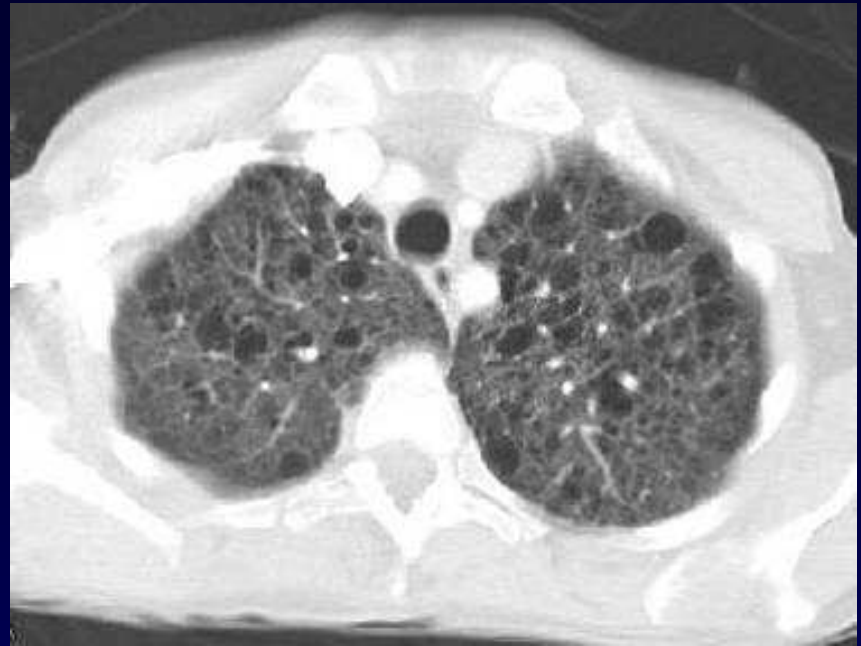

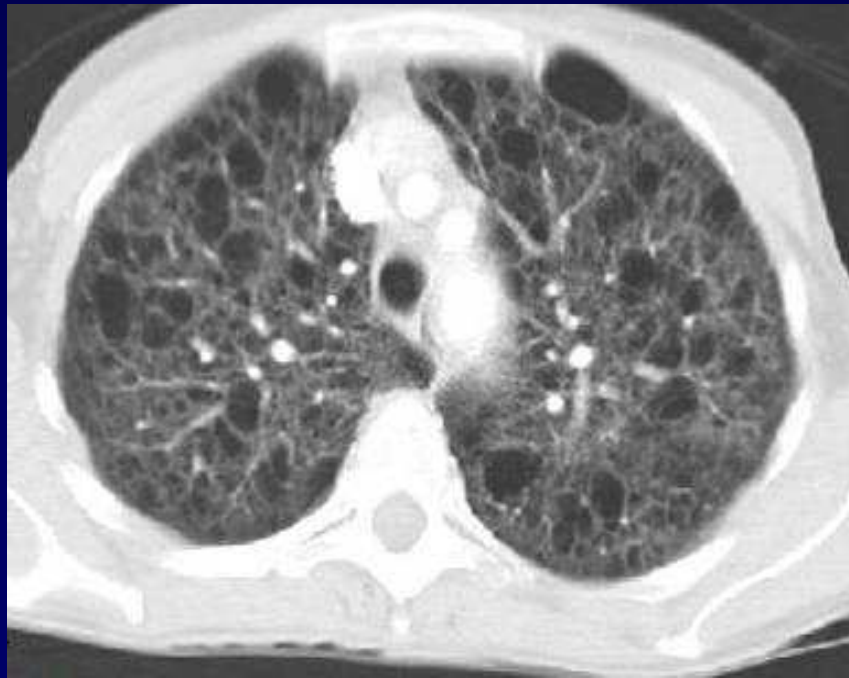

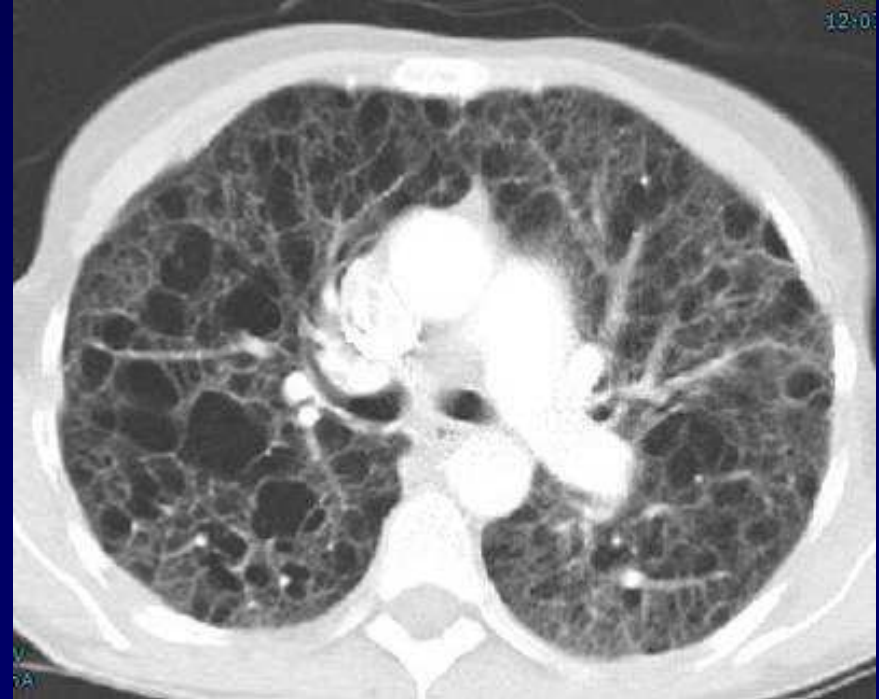

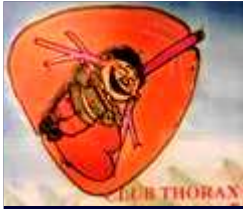

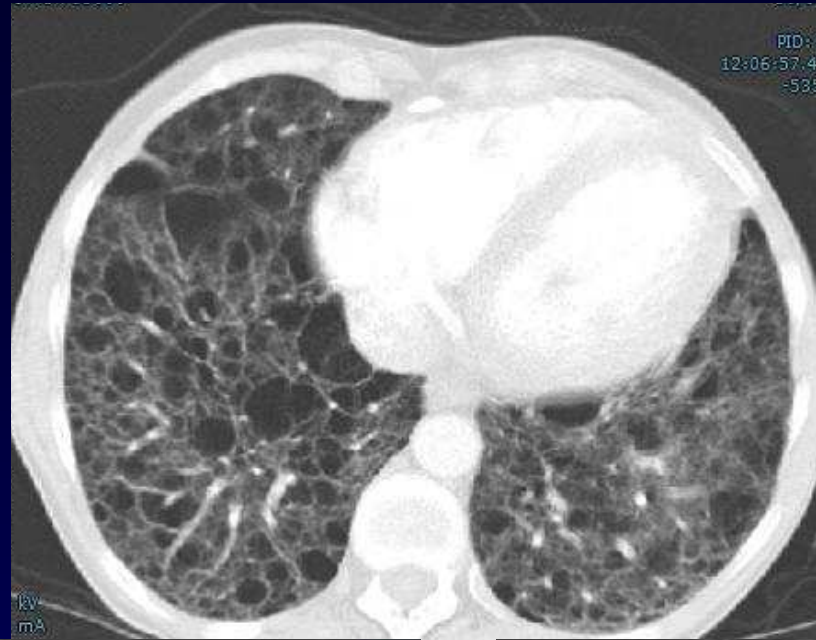

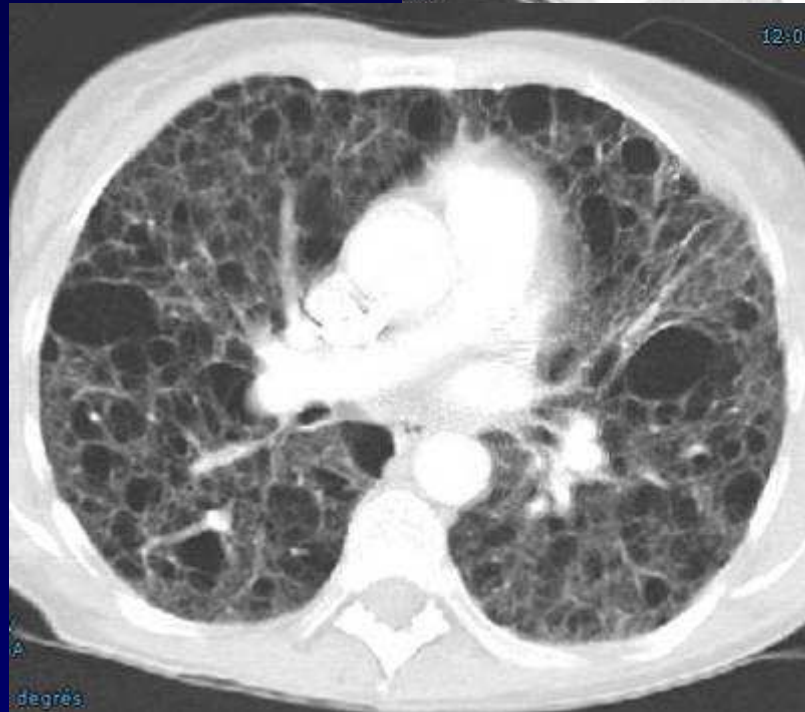

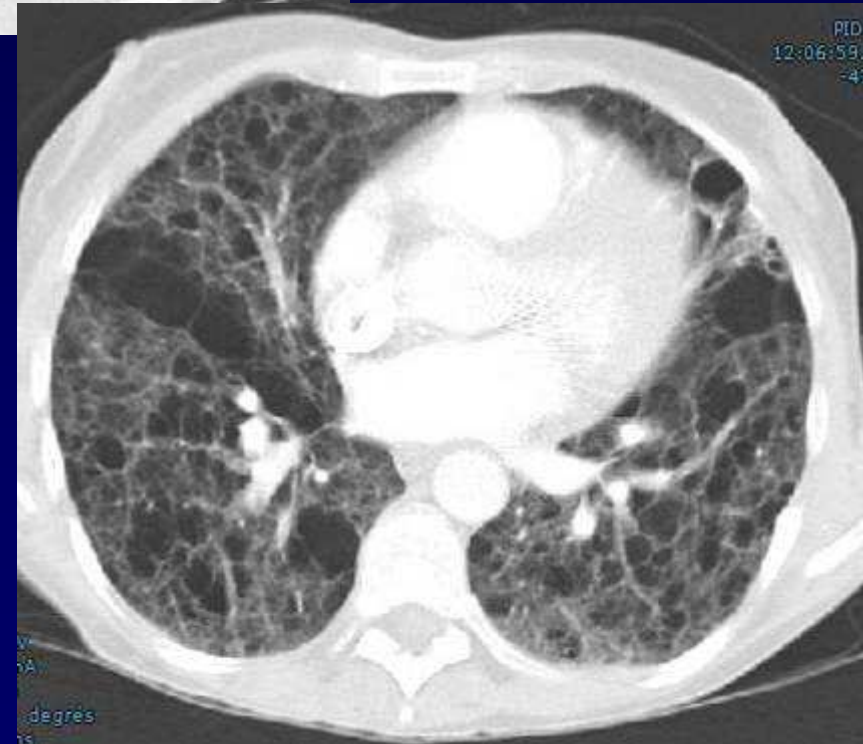

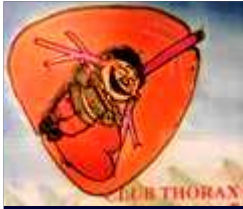

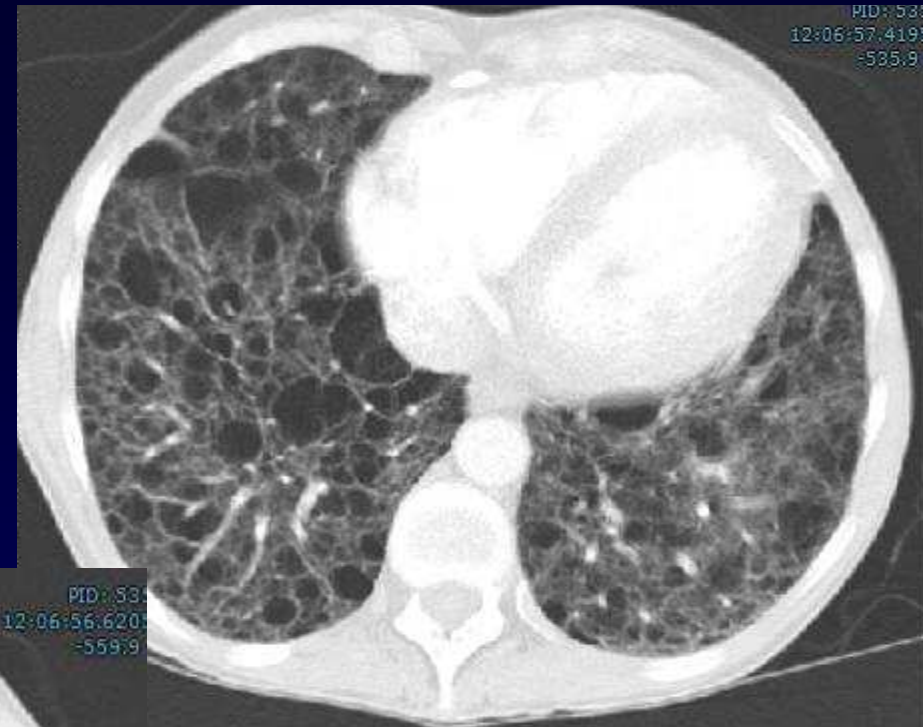

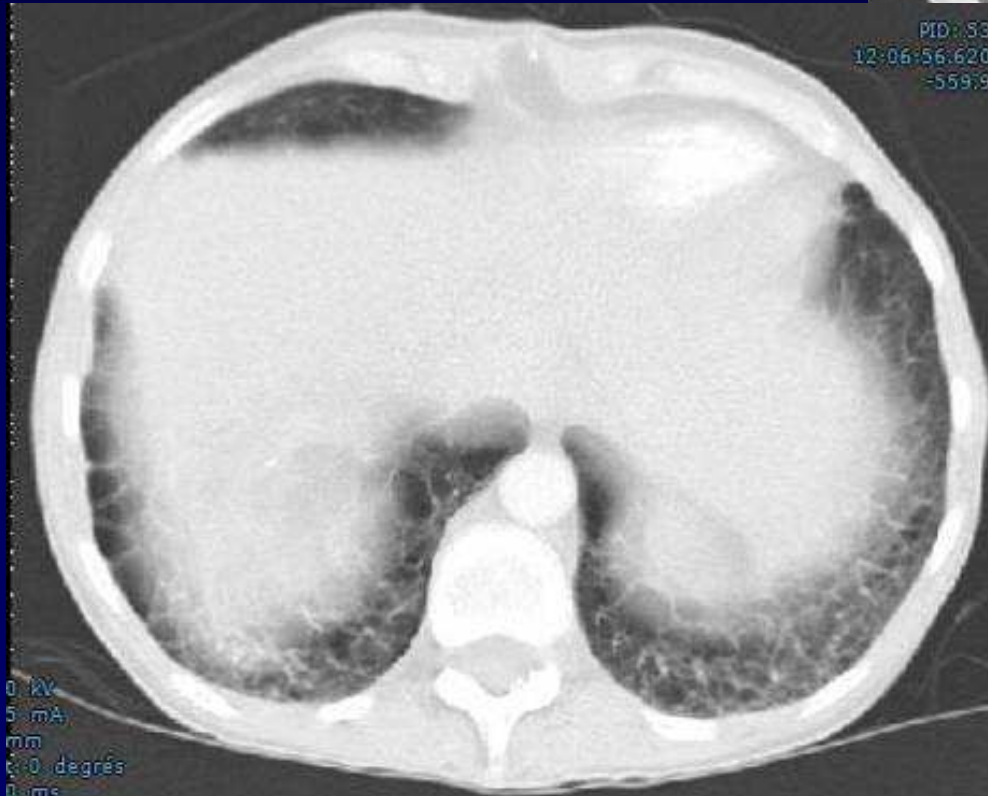

0 kV
5 mA
mm
0.0 degrés
0 ms



Diagnostic ?



Diagnostic

**Lymphangio-léiomyomatose
dans le cadre d'une Sclérose Tubéreuse
de Bourneville (STB)**

Codage : Poumon- Congénital